DIAGNÓSTICO DE LAS LESIONES DEL ESFÍNTER ANAL EN EL SIGLO XXI

UN ENFOQUE PRÁCTICO

**Hospital Josep Trueta
Girona, 2 de julio de
2018**



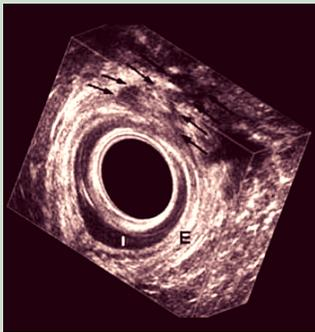

**Avalado por la Societat Catalana
d'Obstetrícia i Ginecologia**

Solicitada acreditación

Precio de inscripción: 150 €

Fecha límite de inscripción: 22.6.18

Servicio de Traducción Simultánea

Inscripción

<http://idibgi.org/ca/content/jornada-diagnostic-lesions-obstetriques>

Programa de la Jornada

9:00 - 9:15 Bienvenida y presentación del programa - Welcome and introduction. Dr. Fernando Montero Muñoz / Dr. Joan Melendez Muñoz.

9:15 - 9:35 Prevalencia, incidencia e importancia del OASI. ¿Por qué es importante tener acceso a estudios radiológicos adecuados? - Prevalence and Incidence of OASI today. Why appropriate imaging matter?. Dr. Joseph Lee.

9:35 - 10:00 Ecografía transperineal del esfínter anal. Anatomía y desarrollo de la técnica - Anatomy and technique development of transperineal USS for anal sphincter. Dr. Hans Peter Dietz / Dr. Rodrigo Guzman Rojas / Dra. Clara Shek.

Coffee Break 30min

10:30 - 11:00 ¿Cómo hacerlo? Técnica y adquisición de los volúmenes - How to do it? acquisition of volumes. Dr. Hans Peter Dietz / Dr. Rodrigo Guzman Rojas / Dra. Clara Shek.

11:00 - 11:30 Casos prácticos. Correlación de las imágenes con la clínica - Practical case discussion. Images and symptoms - what you see is what you get. Dr. Hans Peter Dietz / Dr. Rodrigo Guzman Rojas / Dr. Clara Shek.

11:30 - 11:55 Lesiones del esfínter anal e incontinencia desde el punto de vista de la coloproctología - Management of OASI and incontinence. The colorectal perspective. Dr. Ramon Farrés TBC.

11:55 - 12:30 Mesa redonda - Round table

13:00 - 14:00 Almuerzo / Lunch break

14:15 Proyección de ecografías realizadas en directo y explicación de los hallazgos por parte de los ponentes - Live ultrasound session.

16:15 - 16:30 Test de evaluación de conocimientos - Evaluation test.

16:30 - 16:45 Ronda de preguntas y clausura. -Closure.